## 9. Anatomía del aparato reproductor masculino.

### 9.1. Introducción.

### 9.2. Testículos.

### 9.3. Conductos espermáticos.



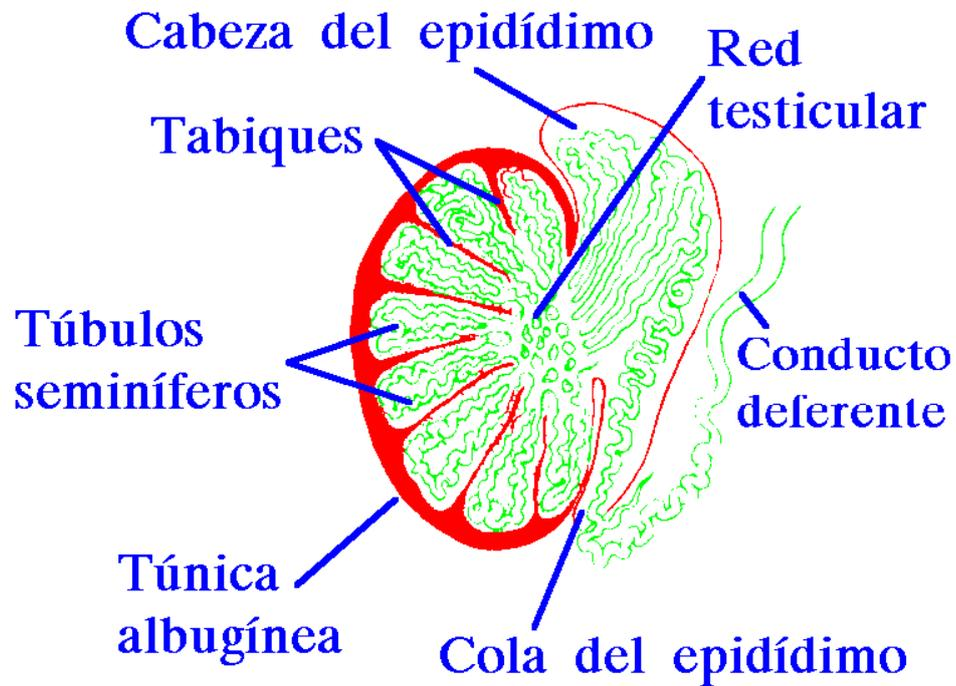

### 9.4. Glándulas anejas.

### 9.5. Órgano copulador.